17^e Rencontre Patients de l'Association A.R.Tu.R.

Mercredi 3 avril 2024
À l'Institut Imagine





**ATTENTION
VIDEO CHOC !!**

Néphrectomie partielle ou totale La vraie vie....

Arnaud Méjean

Urologie, HEGP, Necker
APHP, Université Paris Cité

Liens d'intérêt

Pfizer, BMS, Roche, Ipsen, Pierre Fabre, Astellas, Janssen,
Ferring, Astra Zeneca, MSD

AFU, CCAFU, ARTuR, HEGP, APHP, Université Paris Cité

17^e Rencontre Patients de l'Association A.R.Tu.R.

T



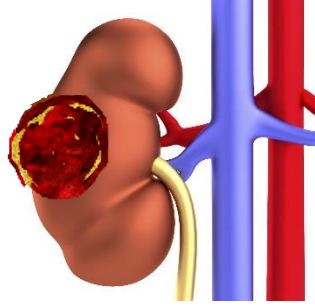

T1 < 7cm



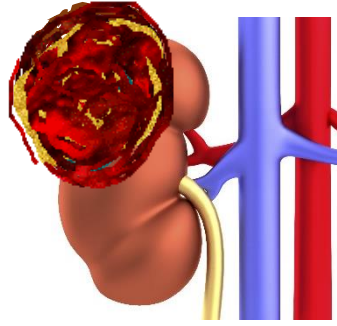

T2 < 10cm

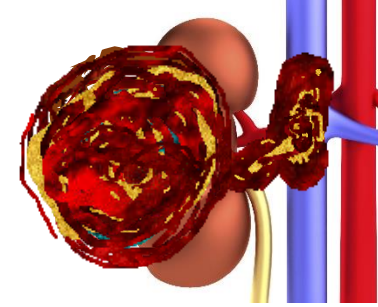

T3 b/c



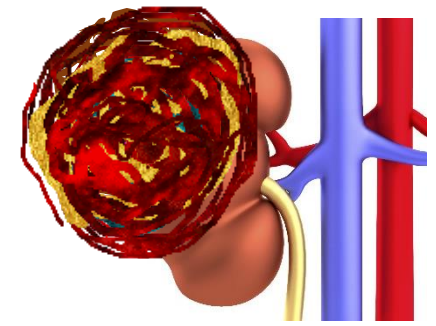

T4

N



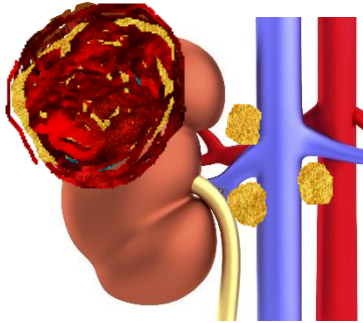

N1



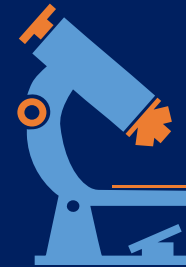

- Carcinome à cellules claires
- ≠ 40 types histologiques
- Grade 1,2,3,4 (ISUP)
- Nécrose
- Sarcomatoïde
- Rhabdoïde



M



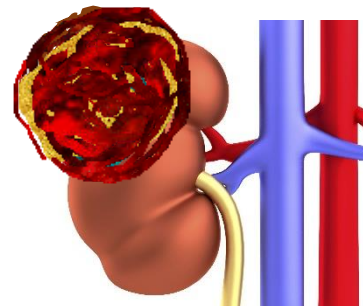

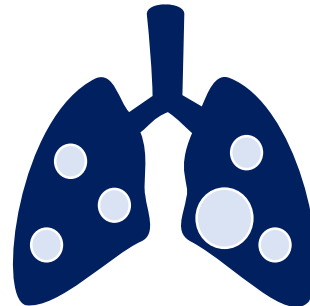

M1

17^e Rencontre Patients de l'Association A.R.Tu.R.

Carcinome localisé



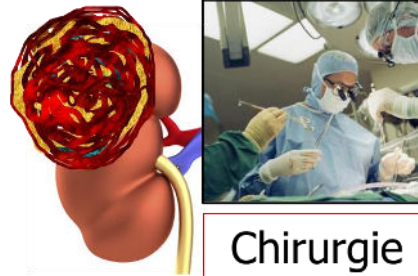

Carcinome
localement avancé



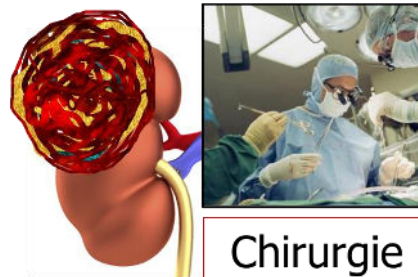

±



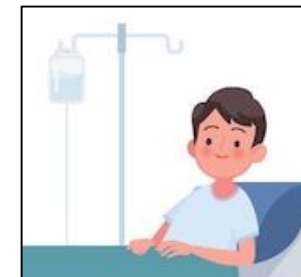

Carcinome
métastatique



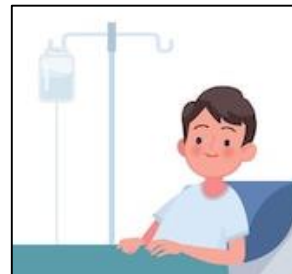

±



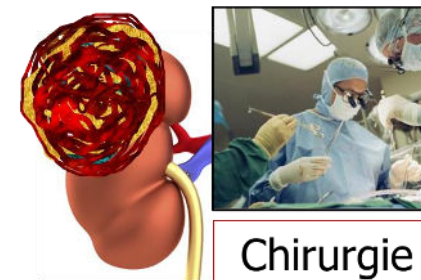

17^e Rencontre Patients de l'Association A.R.Tu.R.



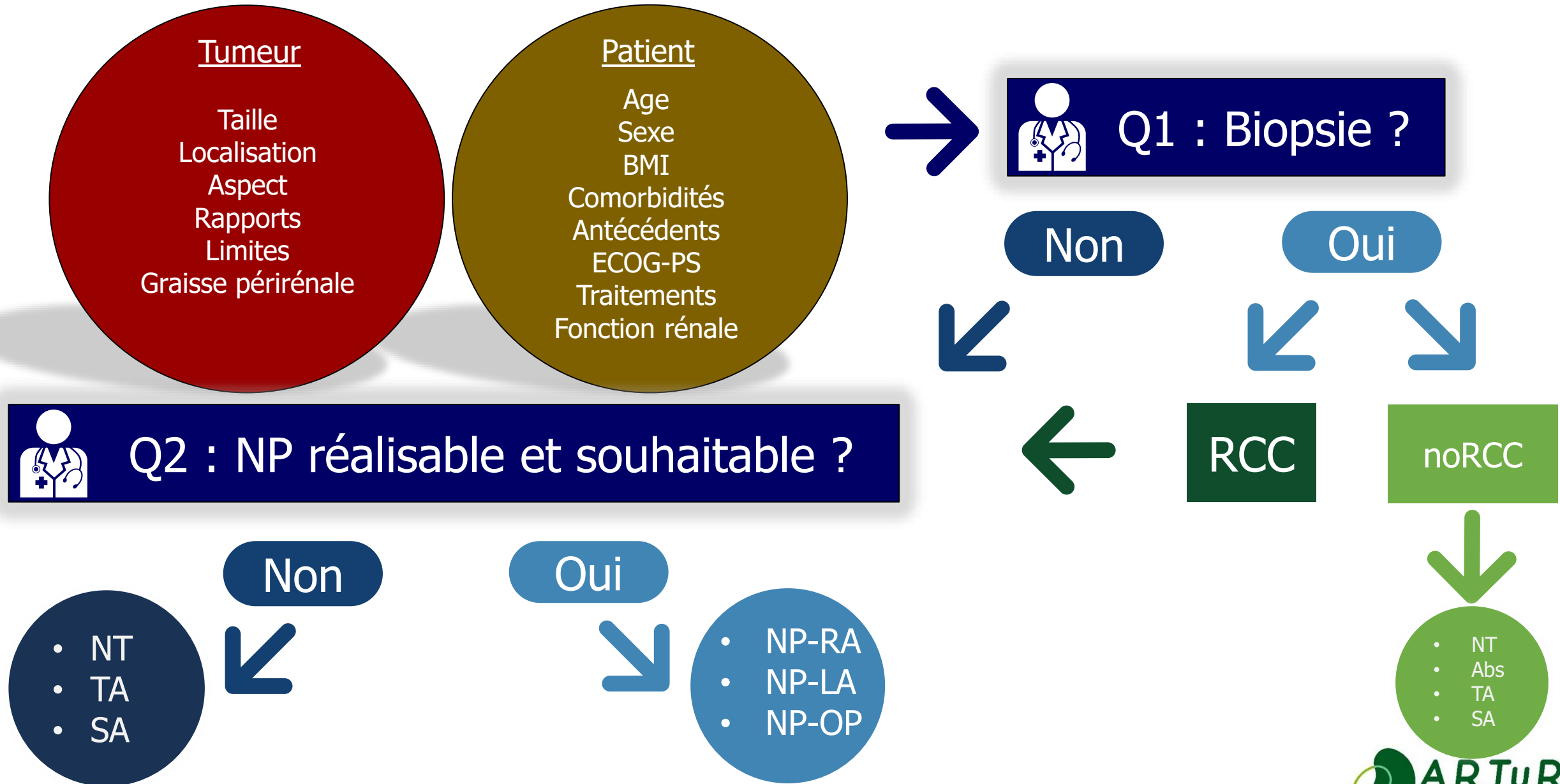

17^e Rencontre Patients de l'Association A.R.Tu.R.



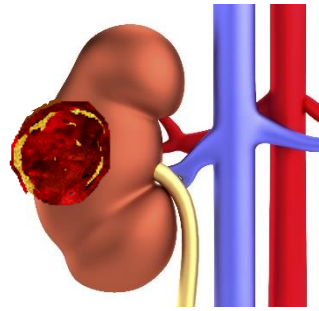

T1<7cm



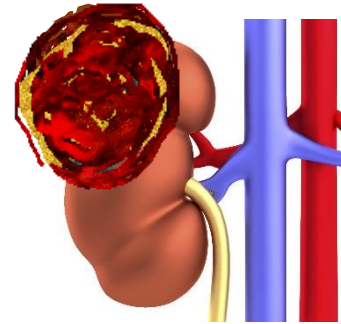

T2<10cm



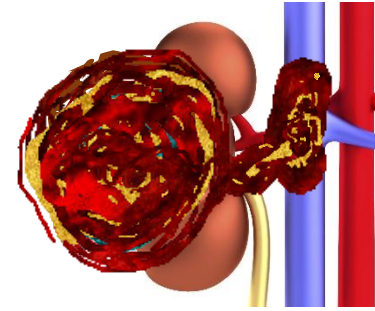

T3 b/c



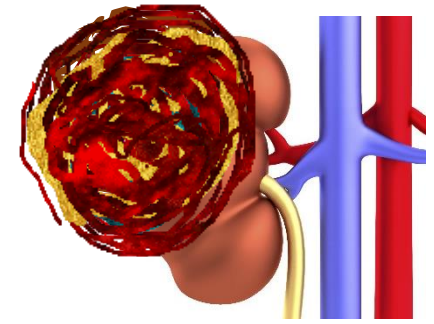

T4



Néphrectomie
partielle

Néphrectomie
totale



Tumeur

Taille
Localisation
Aspect
Rapports
Limites
Graisse périrénale

Patient

Age
Sexe
BMI
Comorbidités
Antécédents
ECOG-PS
Traitements
Fonction rénale

17^e Rencontre Patients de l'Association A.R.Tu.R.

- Homme 57 ans
- amygdalectomie
- Végétations
- DL
- Allergie pollen graminés
- Écrivain, célibataire, sans enfant
- tabac = 0
- 66Kg, 1m61, BMI = 25.5
- Créat = 75 DFG = 96
- CDD : Fait un sd grippal, analyses sanguines: GGT élevées
- Son MG demande une écho hépatique : découverte fortuite d'une lésion rénale gauche

17^e Rencontre Patients de l'Association A.R.Tu.R.



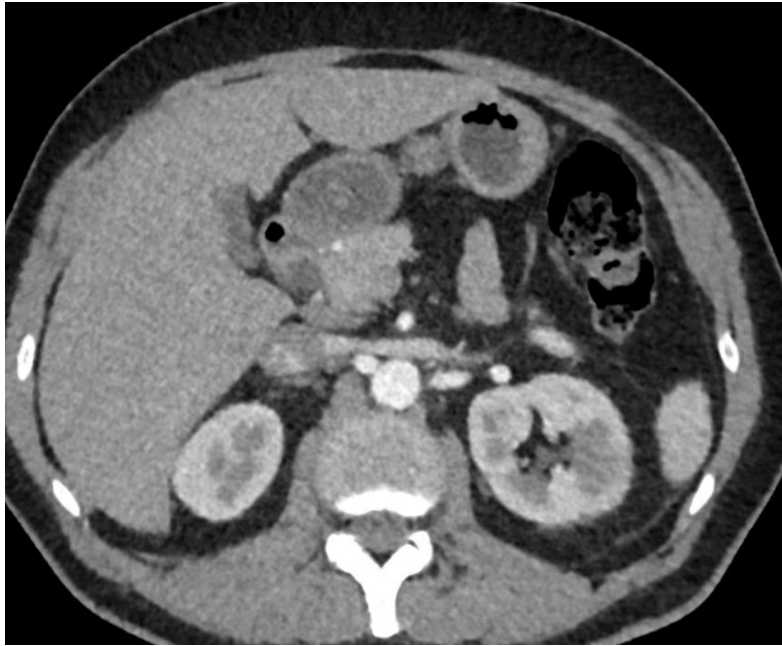

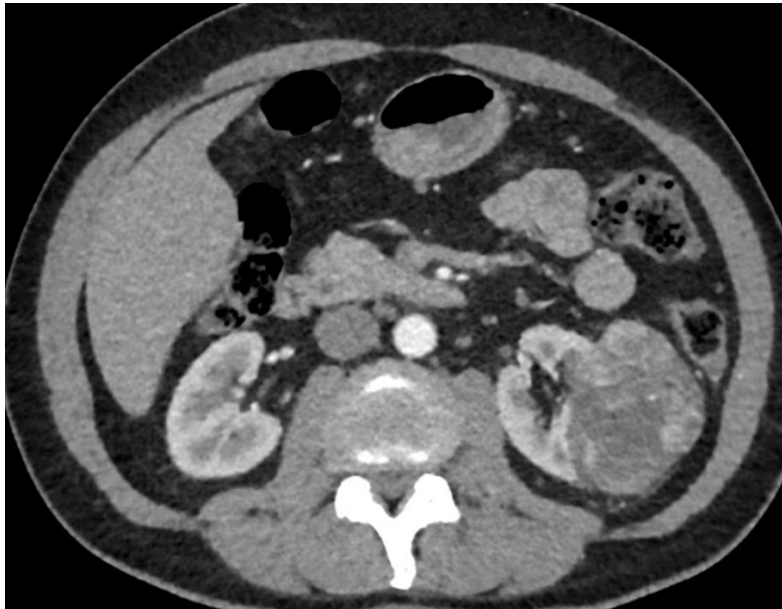

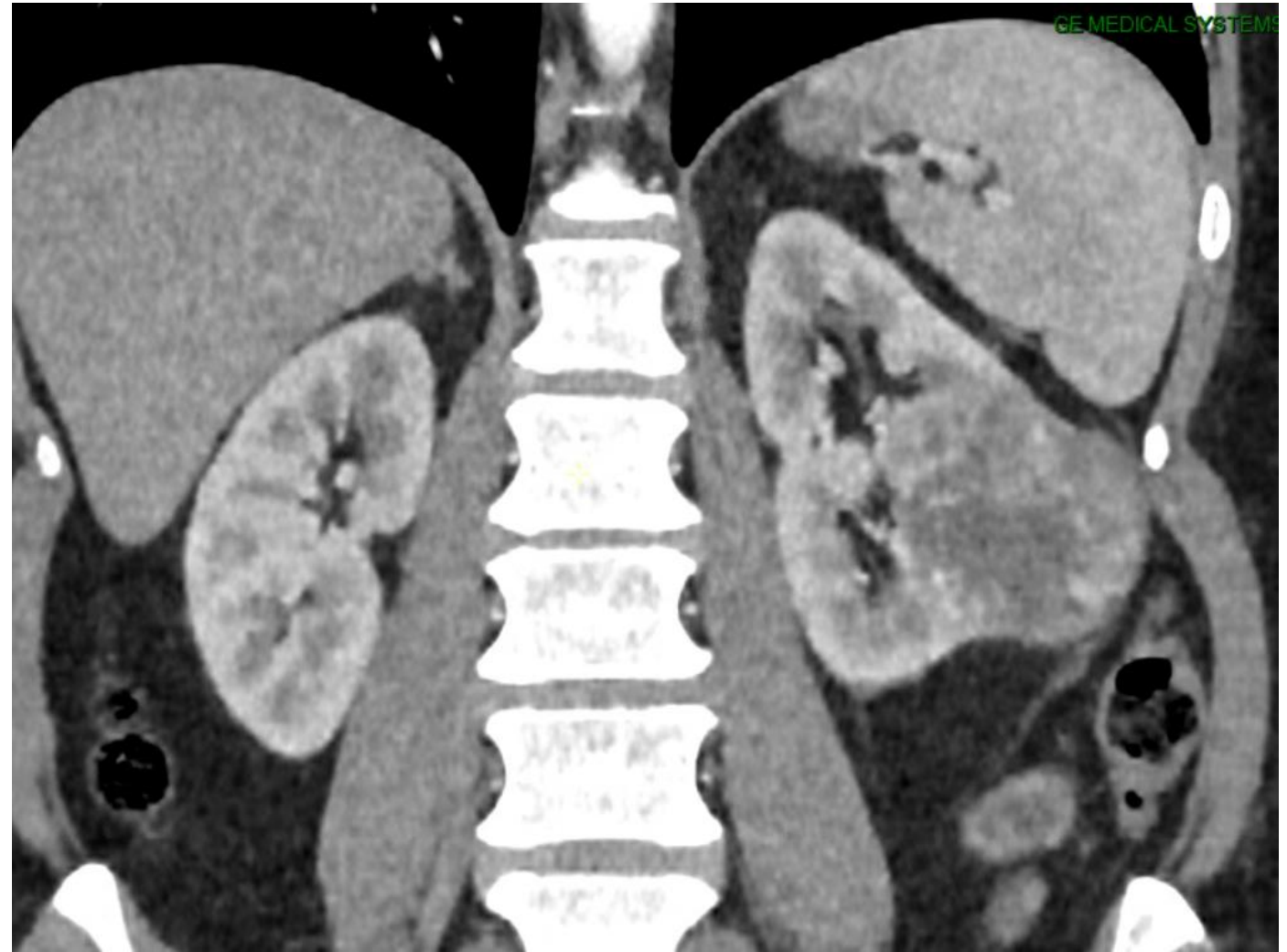

Néphrectomie gauche totale

Arnaud Méjean
HEGP, APHP,
Université Paris-Cité



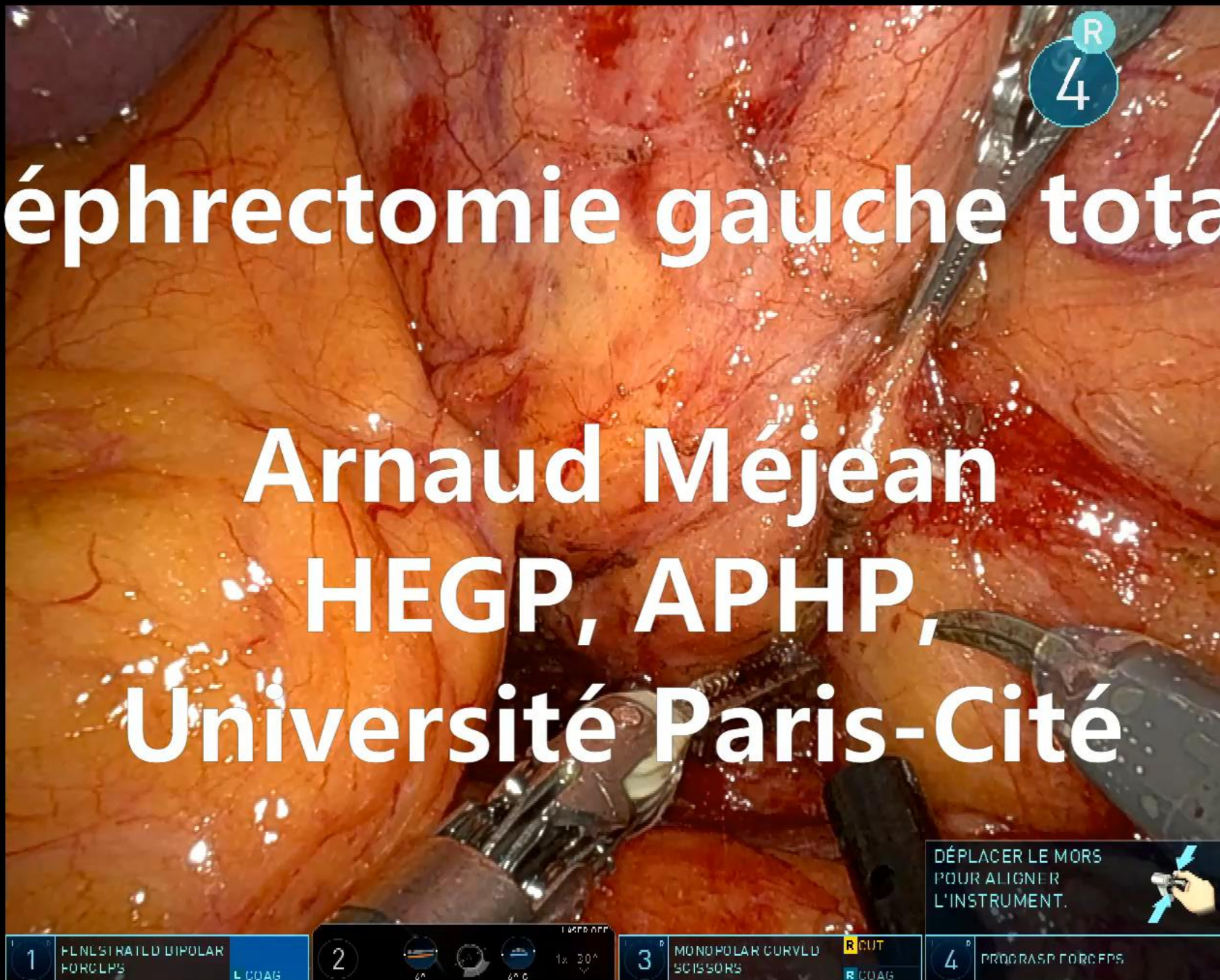

17^e Rencontre Patients de l'Association A.R.Tu.R.

- NEG robot 27/01/23
- Anapath : Néphrectomie élargie gauche comportant un carcinome rénal à cellules claires de 5 cm de grade nucléaire 3 (ISUP/OMS).
- Limite de la veine rénale saine.
- Stade (pTNM UICC 2016) : pT1b, N0.

- Cs 18/01/24 :
- Va très bien
- Créat = 105 DFG = 66
- IRM = RAS, TDM tho = RAS
- Revoir ds 6 mois avec TDM

17^e Rencontre Patients de l'Association A.R.Tu.R.

- Femme 45 ans
- Appendicectomie ds l'enfance
- Cure HD L5-S1 en 2014
- Mariée
- 2 enfants
- travaille banque
- tabac = 0
- 85Kg, 1m67, BMI = 30.48
- Créat = 69, DFG = 80
- BR : Biopsie d'une masse rénale gauche millimétrique présentant un profil immunohistochimique en faveur d'un carcinome rénal chromophobe
- RCP : TRG robot

17^e Rencontre Patients de l'Association A.R.Tu.R.



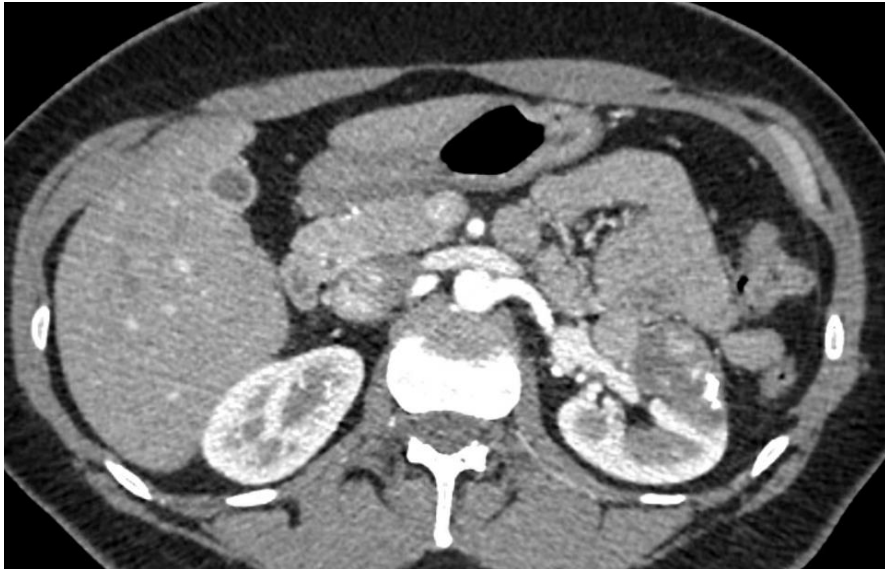

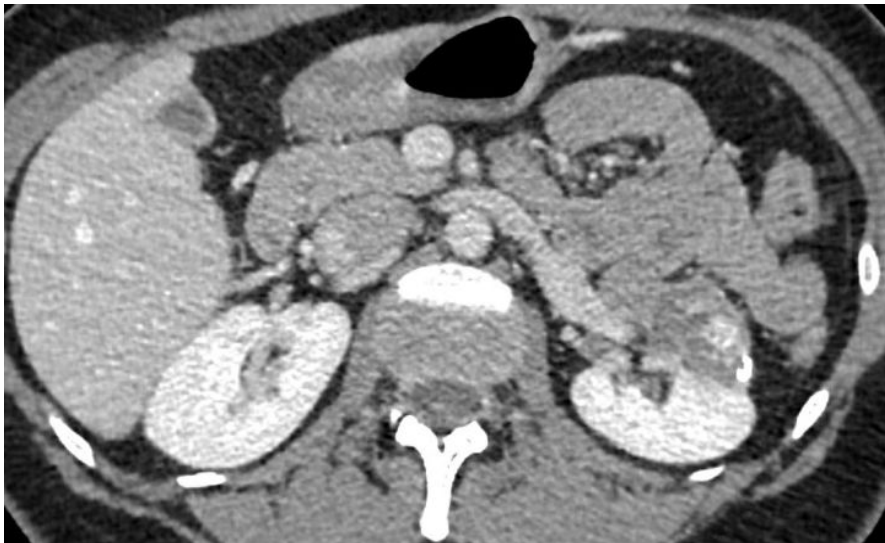

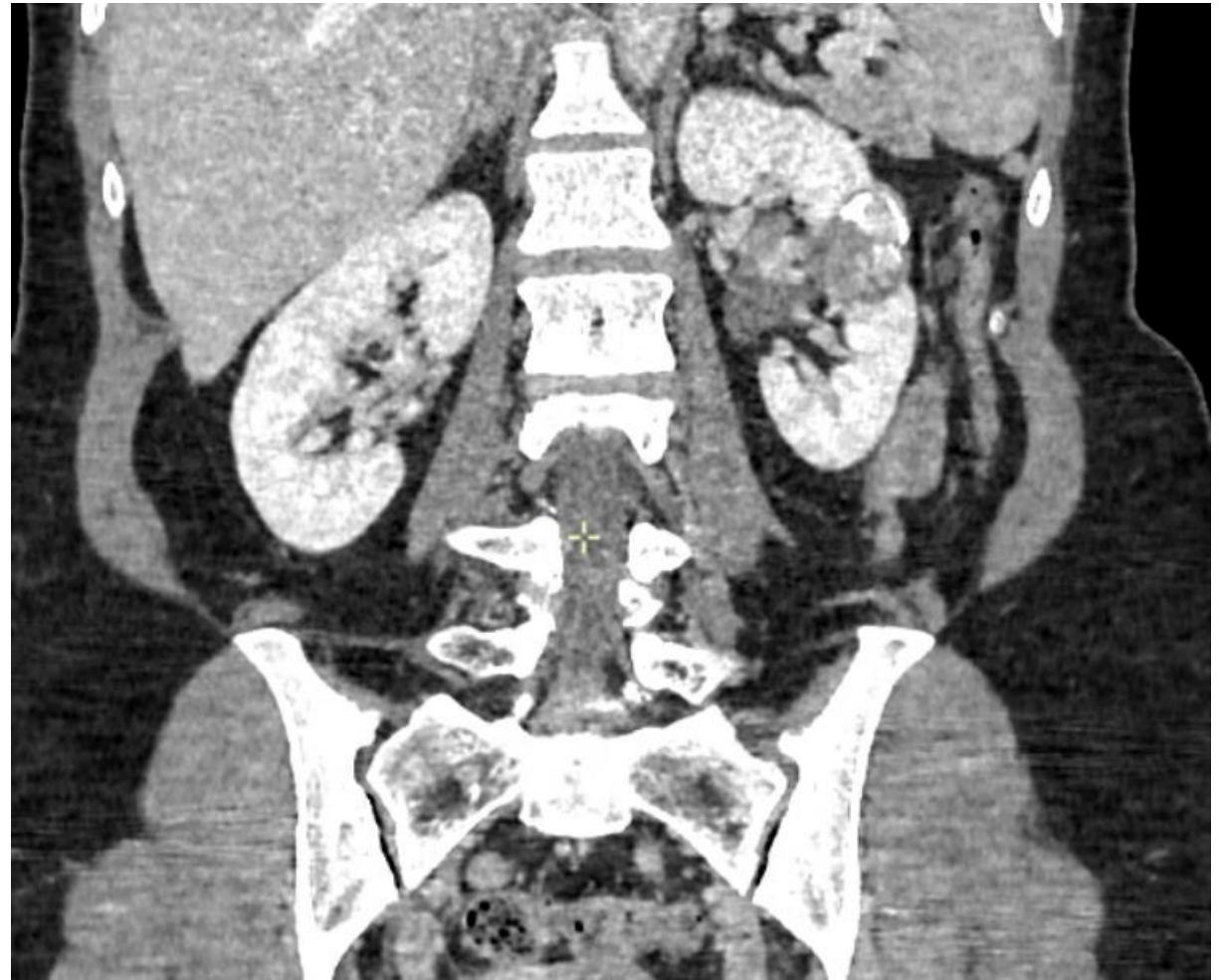

Tumorectomie rénale gauche

Arnaud Méjean

HEGP, APHP

Université Paris-Cité



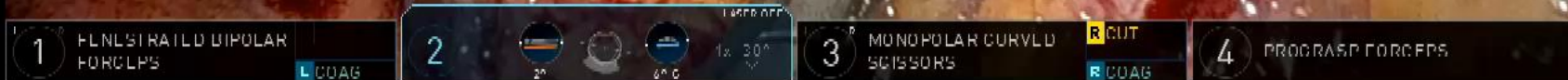

17^e Rencontre Patients de l'Association A.R.Tu.R.

- TRG robot (11/01/23)
 - Anapath : Tumorectomie rénale gauche comportant un carcinome chromophile de 5.5 cm
 - Marge saine.
 - Stade (pTNM UICC 2016) : pT1b
-
- Cs 15/01/24
 - TVB, RAS
 - Créat = 75 DFG = 85
 - Prochaine cs dans 6 mois

17^e Rencontre Patients de l'Association A.R.Tu.R.

11/01/23

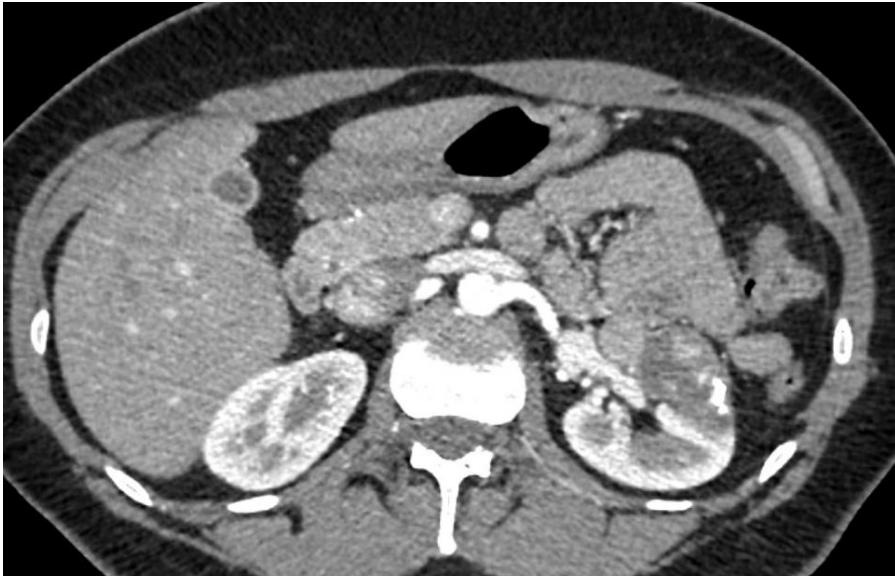

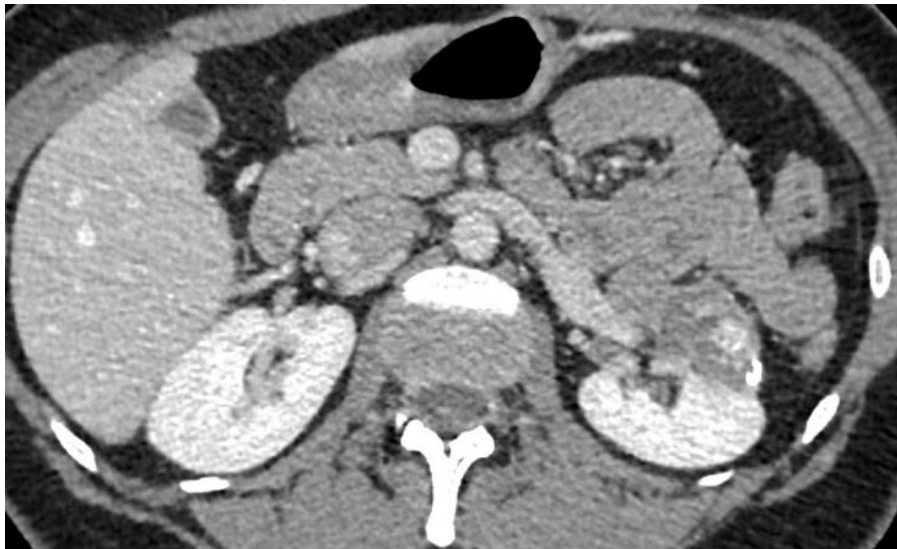

15/01/24



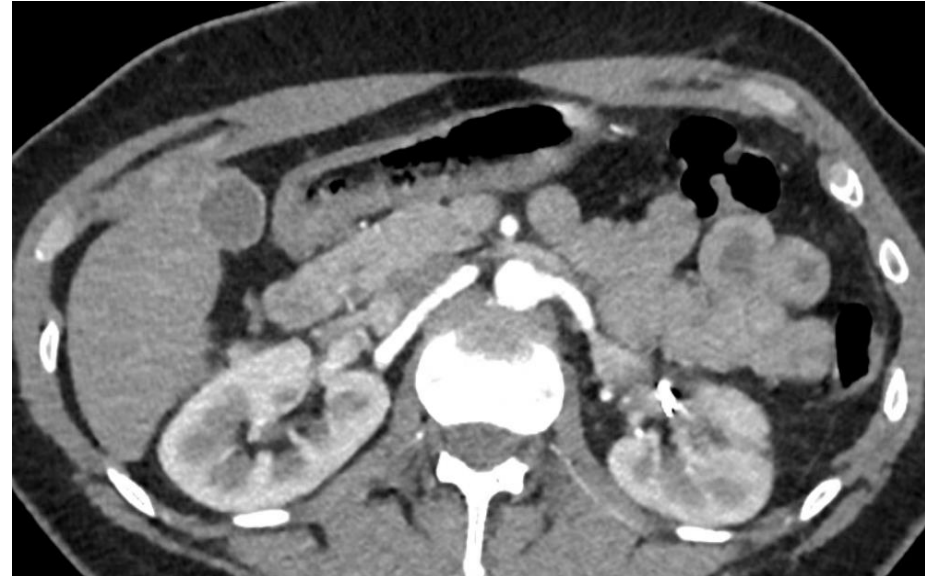

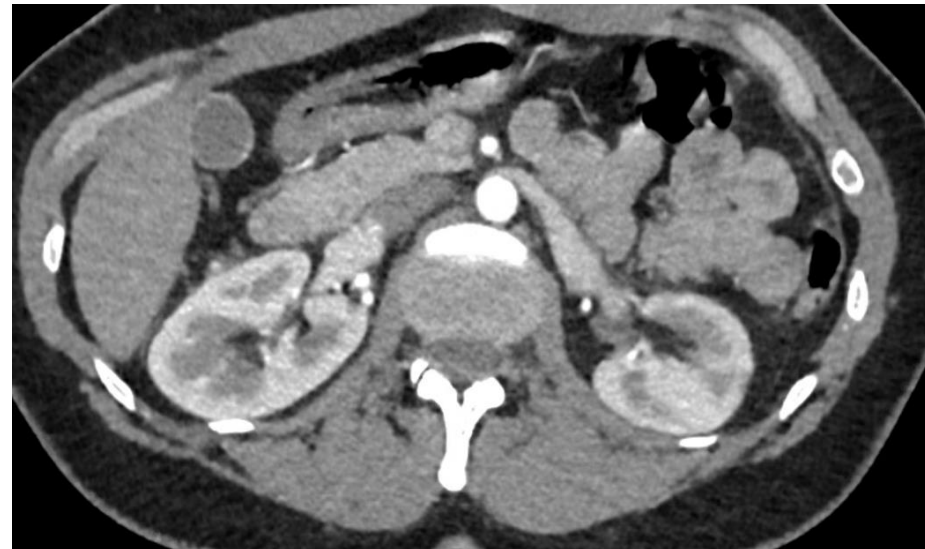

17^e Rencontre Patients de l'Association A.R.Tu.R.

11/01/23



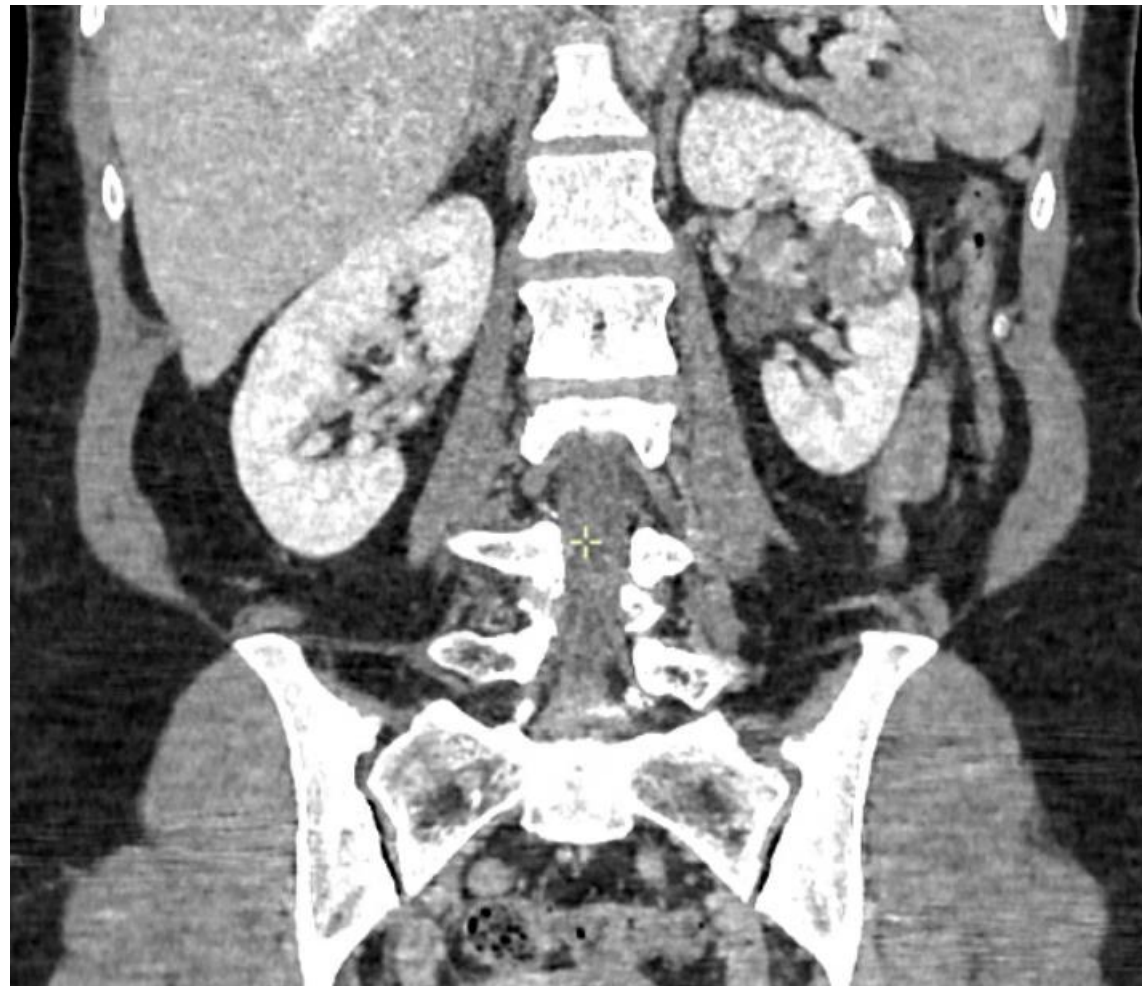

15/01/24



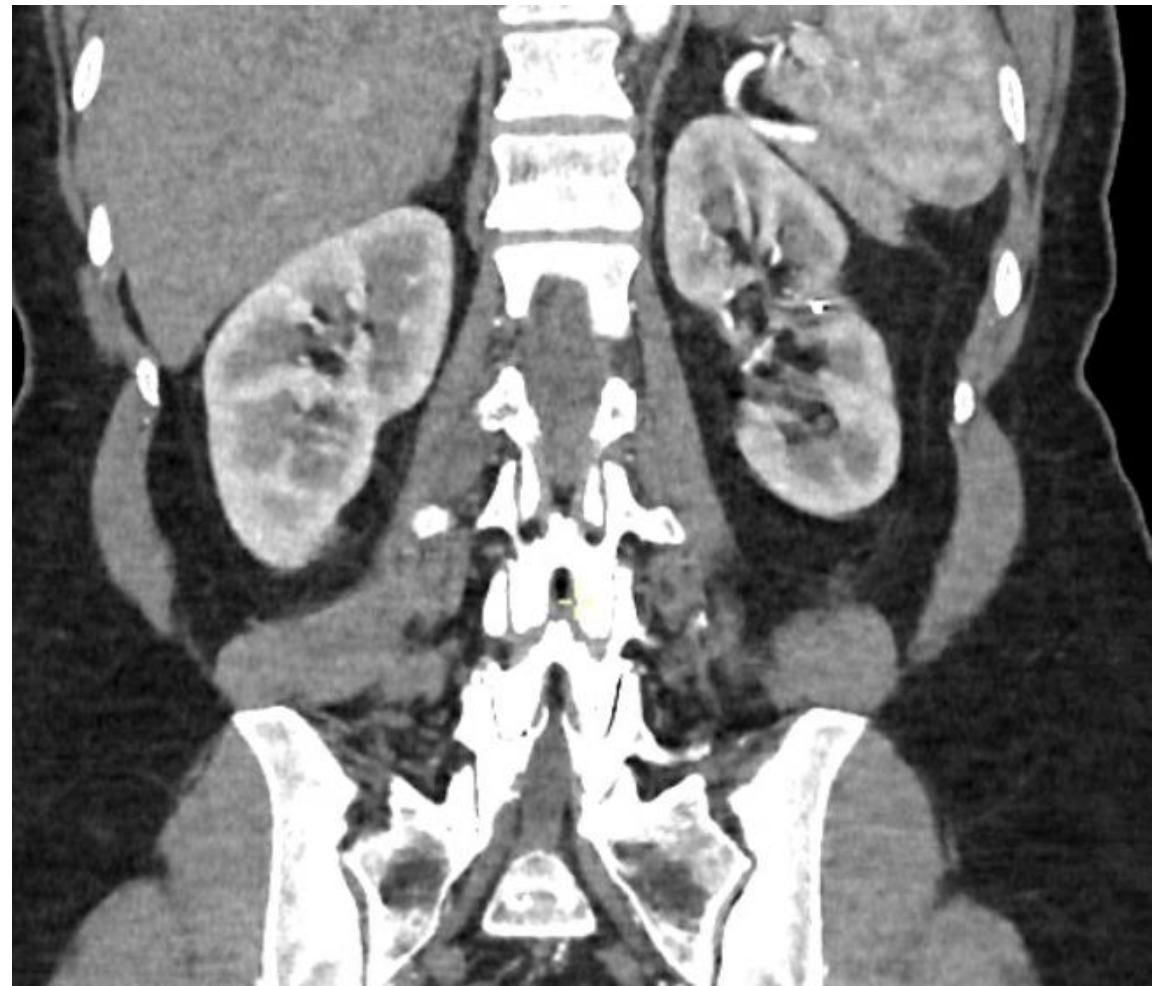

Conclusion

- Maladie en évolution permanente
- La néphrectomie reste essentielle
- Enjeu carcinologique vs enjeu fonctionnel
- Chaque situation est particulière
- RCP est indispensable



Merci de votre attention !

17^e Rencontre Patients de l'Association A.R.Tu.R.

